



Program

18. - 19. 9. 2026.

3.

Tečaj fetalne ehokardiografije



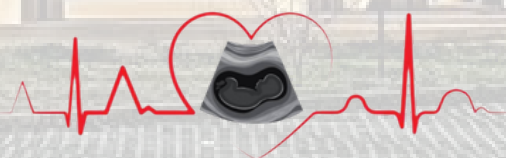

sveučilišna
klinička
bolnica
mostar

Udruga/Udruženje za perinatalnu medicinu u BiH

3.

Tečaj fetalne ehokardiografije



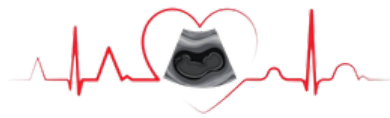

Organizator:

Udruga/Udruženje za perinatalnu medicinu u
Bosni i Hercegovini

u suradnji s:

Fakultetom zdravstvenih studija Sveučilišta u Mostaru

Klinikom za ginekologiju i porodništvo, SKB Mostar

Klinikom za dječje bolesti, SKB Mostar

Organizacijski tim:

Prof. dr. sc. Vajdana Tomić, dr. med.

Prim. mr. sc. Vladimir Jegdić, dr. med.

Dr. sc. Nikolina Penava, dr. med.

Alisa Džebo, mr. iur

Jelka Zane, ing. računarstva

3.

Tečaj fetalne ehokardiografije

Petak, 18. 9. 2026.



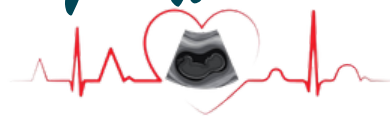

- 09:00 – 09:15 Uvodna riječ,
Prof. dr. sc. Vajdana Tomić
- 09:15 – 09:45 Indikacija za fetalnu ehokardiografiju
Prof. dr. sc. Vajdana Tomić
- 09:45 – 10:15 Pregled u četiri šupljine: uredan nalaz
Prim. dr. Dalibor Šarić
- 10:15 – 10:30 Pauza za kavu
- 10:30 – 11:30 UZV pregledi trudnica (6 skupina)
- 11:30 – 12:00 Važnost prenatalne dijagnostike PSG
Doc. dr. sc. Rajka Lulić Jurjević
- 12:00 – 12:30 Osnovni pregled srca (ISUOG smjernice)
Dr. Ivan Zmijanović
- 12:30 – 13:30 UZV pregledi trudnica (6 skupina)
- 13:30 – 14:45 Ručak

3.

Tečaj fetalne ehokardiografije

Petak , 18. 9. 2026.



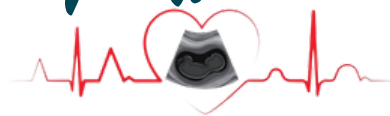

- 14:45 – 15:15 Pregled u četiri šupljine: patološki nalaz
Prim. dr. Dalibor Šarić
- 15:15 – 15:45 Izlazi velikih krvnih žila: uredan i patološki nalaz
Doc. dr. sc. Rajka Lulić Jurjević
- 15:45 – 16:45 UZV pregledi trudnica (6 skupina)
- 16:45 – 17:15 Nadzor trudnice s potvrđenom prirođenom srčanom greškom djeteta – dovršenje trudnoće
Dr. Ivan Zmijanović
- 17:15 – 17:45 Pauza za kavu
- 17:45 – 18:15 Anomaly scan u 2. trimesteru trudnoće
Dr. sc. Nikolina Penava
- 18:15 – 19:15 UZV pregledi trudnica (6 skupina)
- 19:15 – 19:45 Rasprava prvog dana

Večera

3.

Tečaj fetalne ehokardiografije

Subota , 19. 9. 2026.



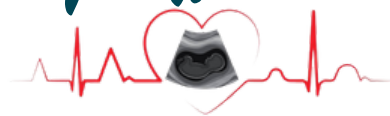

- 09:00 – 09:30 Utok sistemskih i plućnih vena (uredan i patološki nalaz)
Doc. dr. sc. Rajka Lulić Jurjević
- 09:30 – 10:00 Aortni i duktalni luk te plućne vene: uredan i patološki nalaz
Prim. dr. Dalibor Šarić
- 10:00 – 10:30 Pauza za kavu
- 10:30 – 11:30 UZV pregledi trudnica (6 skupina)
- 11:30 – 12:00 Prikaz kliničkih slučajeva iz perinatalološke ambulante
Dr. Ivan Zmijanović
- 12:00 – 12:30 Fetalna aritmija (bradikardija i tahikardija)
Doc. dr. sc. Rajka Lulić Jurjević
- 12:30 – 13:30 UZV Pregledi trudnica (6 skupina)
- 13:30– 14:30 Ručak

3.

Tečaj fetalne ehokardiografije

Subota, 19. 9. 2026.



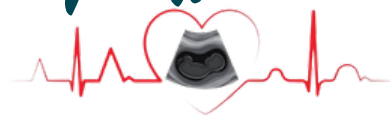

- 14:30 -15:00 Pokušaj ne previdjeti
Prim. dr. Dalibor Šarić
- 15:00 - 15:30 Noćna mora fetalne ehokardiografije
Doc. dr. sc. Rajka Lulić Jurjević
- 15:30 - 16:30 UZV Pregledi trudnica (6 skupina) uz
praktični ispit
- 16:30 - 17:00 Iskustva u SKB Mostar
Prim. mr. sc. Vladimir Jegdić
- 17:00 - 17:30 Etički izazovi
Doc. dr. sc. Mile Vidić
- 17:30 Rasprava drugog dana

Završna riječ

Podjela certifikata

3. Tečaj fetalne ehokardiografije

Zabilješke



Zabilješke

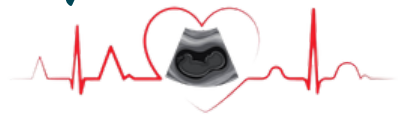

This image shows a full page of white paper with horizontal dashed lines, typical of primary-ruled notebook paper. The lines are evenly spaced and run across the width of the page. There are no margins, text, or other markings present.

3. Tečaj fetalne ehokardigrafije

Zabilješke



Zabilješke

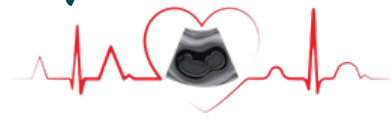

This image shows a full page of white paper with horizontal dashed lines, typical of primary-ruled notebook paper. The lines are evenly spaced and run across the width of the page. There are no margins, text, or other markings present.

3. Tečaj fetalne ehokardigrafije

Zabilješke



Zabilješke

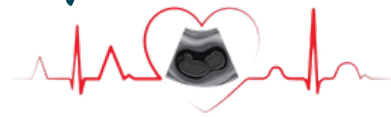

[illegible]

3. Tečaj fetalne ehokardiografije

Zabilješke



Zabilješke

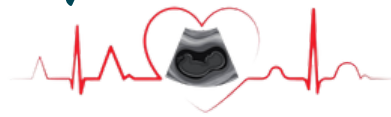

This image shows a full page of white paper with horizontal dashed lines, typical of primary-ruled notebook paper. The lines are evenly spaced and run across the entire width of the page. There are no margins, text, or other markings present.

3. Tečaj fetalne ehokardigrafije

Zabilješke



Zabilješke

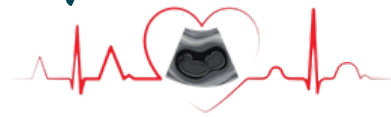

[illegible]